

# TÜRK KARDİYOLOJİ DERNEĞİ ARŞİVİ

ARCHIVES  
OF THE  
TURKISH  
SOCIETY OF  
CARDIOLOGY



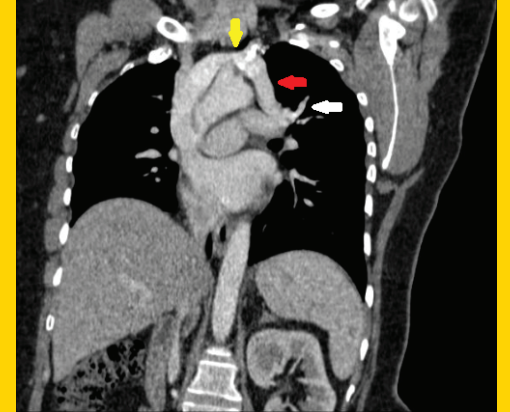

Pulmonary hypertension due to left upper lobe partial anomalous pulmonary venous return. S. Öztürk et al.

**What are our tactics for acute heart failure according to TAKTİK?**

**TAKTİK'e göre akut kalp yetersizliğindeki taktiklerimiz nelerdir?**

İ. Sipahi

**2016 Avrupa ve Amerika Kalp Yetersizliği Kılavuz Güncellemeleri**

**2016 ESC and ACC/AHA/HFSA heart failure guideline updates**

İ. Sarı et al.

**Turkish registry for diagnosis and treatment of acute heart failure**

**Türkiye akut kalp yetersizliği tanı ve tedavi anketi**

M. Eren et al.

**Bioresorbable vascular scaffold use in chronic total occlusions**

**Kronik tam tıkanmada "bioresorbable vascular scaffold" kullanımı**

A. H. Yamaç et al.

**Comparison of coronary artery dimensions in patients with chronic aortic regurgitation**

**Aort yetersizliği olan hastaların koroner arter çaplarının karşılaştırılması**

H. Sunman et al.

**Transcatheter aortic valve implantation with the Edwards Sapien 3 valve**

**Edwards Sapien 3 kapakla yapılan transkateter aort kapak implantasyonu**

A. N. Aslan et al.

**Vitamin D levels predict the response to cardiac resynchronization therapy**

**Vitamin D düzeyi kardiyak resenkronizasyon tedavisine yanıtı öngörmektedir**

H. Sunman et al.

**Bicuspid aortic valve and left atrium**

**Biküspit aort kapak ve sol atriyum**

A. Arısoy et al.

**Percutaneous thrombin injection treatment**

**Perkütan trombin enjeksiyonu tedavisi**

O. Ergun et al.

**Rheolytic thrombectomy**

**Reolitik trombektomi**

E. Vuruşkan et al.

**Complex regional pain syndrome after transfemoral coronary balloon angioplasty**

**Transfemoral koroner balon anjiyoplastisi sonrası kompleks bölgesel ağrı sendromu**

R. P. Parikh et al.

**Primary coarctation-related isthmus aneurysm in an adult**

**Bir erişkinde primer aort koarktasyonuyla ilişkili istmus anevrizması**

J. M. González-Santos et al.

**Successful percutaneous removal of broken umbilical vein catheter**

**Kopan umbilikal ven kateterinin perkütan çıkarılması**

A. Demirel et al.

**A case of tracheal bronchus**

**Trakeal bronş bulunan olgu**

V. Doğan et al.

**Kardiyovasküler hastalıklar ve taşıt sürücülüğü**

**Cardiovascular diseases and vehicle driving**

M. Şahin ve ark.

**A misdiagnosed acute myocardial infarction case**

**Yanlış tanı konmuş akut miyokart enfarktüsü olgusu**

A. N. Aslan et al.

**Cleft posterior mitral valve leaflet**

**Yarık posterior mitral kapak yaprakçığı**

A. Quijada-Fumero et al.

**PH due to left upper lobe partial anomalous pulmonary venous return**

**Sol üst lob parsiyel pulmoner venöz dönüş anomalisine bağlı PH**

S. Öztürk et al.

**A giant cardiac mass, cardiac tamponade and pulmonary embolism**

**Dev bir kardiyak kitle, kardiyak tamponad ve pulmoner emboli**

M. Keskin et al.

Cilt/Volume 44, Sayı/Number 8



**TÜRK  
KARDİYOLOJİ  
DERNEĞİ**

TURKISH  
SOCIETY OF  
CARDIOLOGY

